



M EL HAJJAM – P LACOMBE

Homme de 43 ans

Corticothérapie au long cours











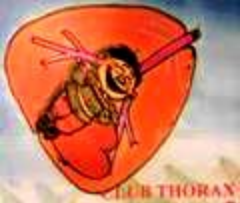

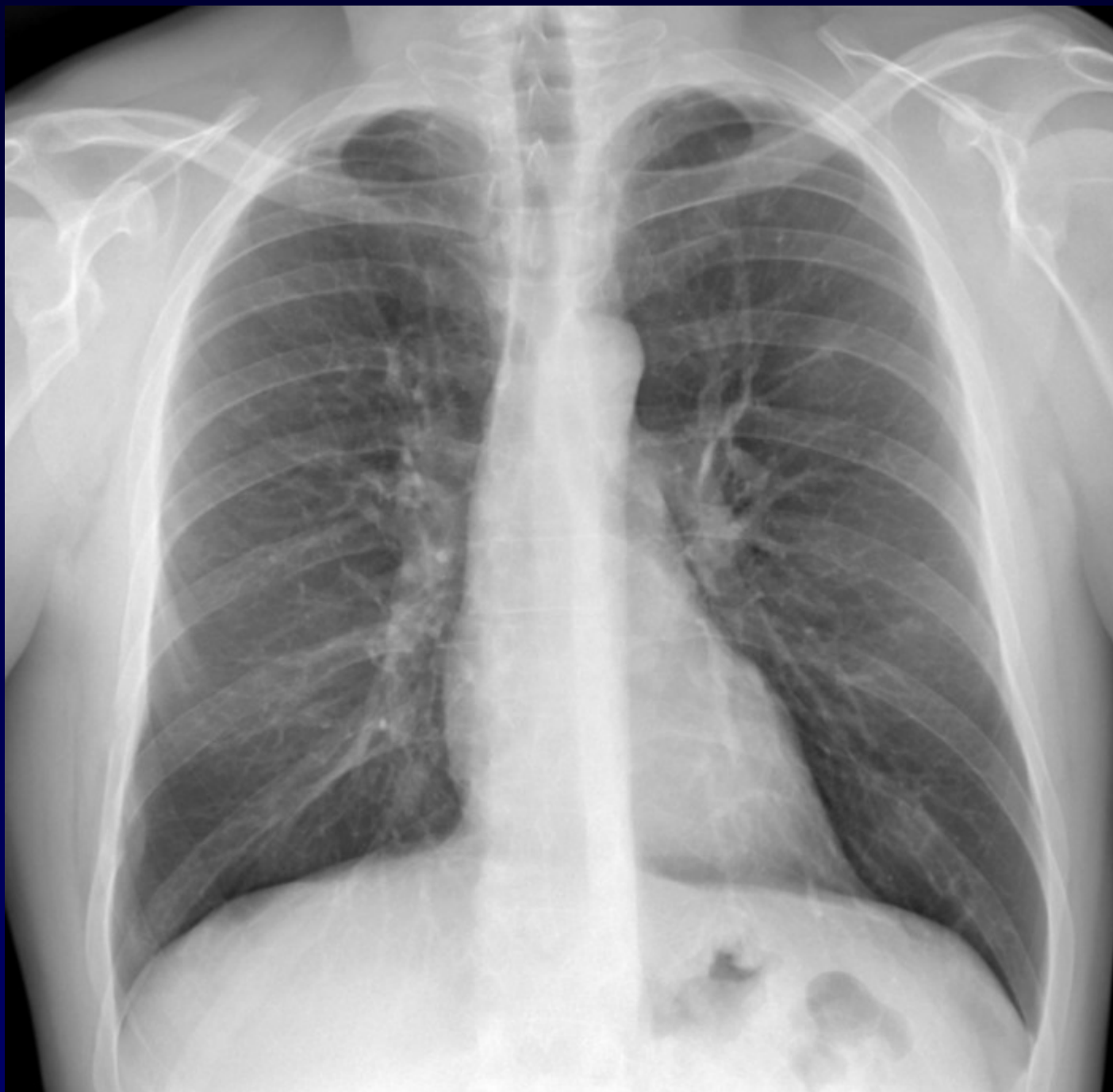

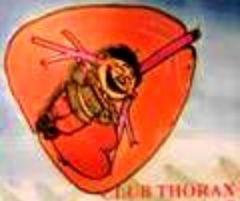

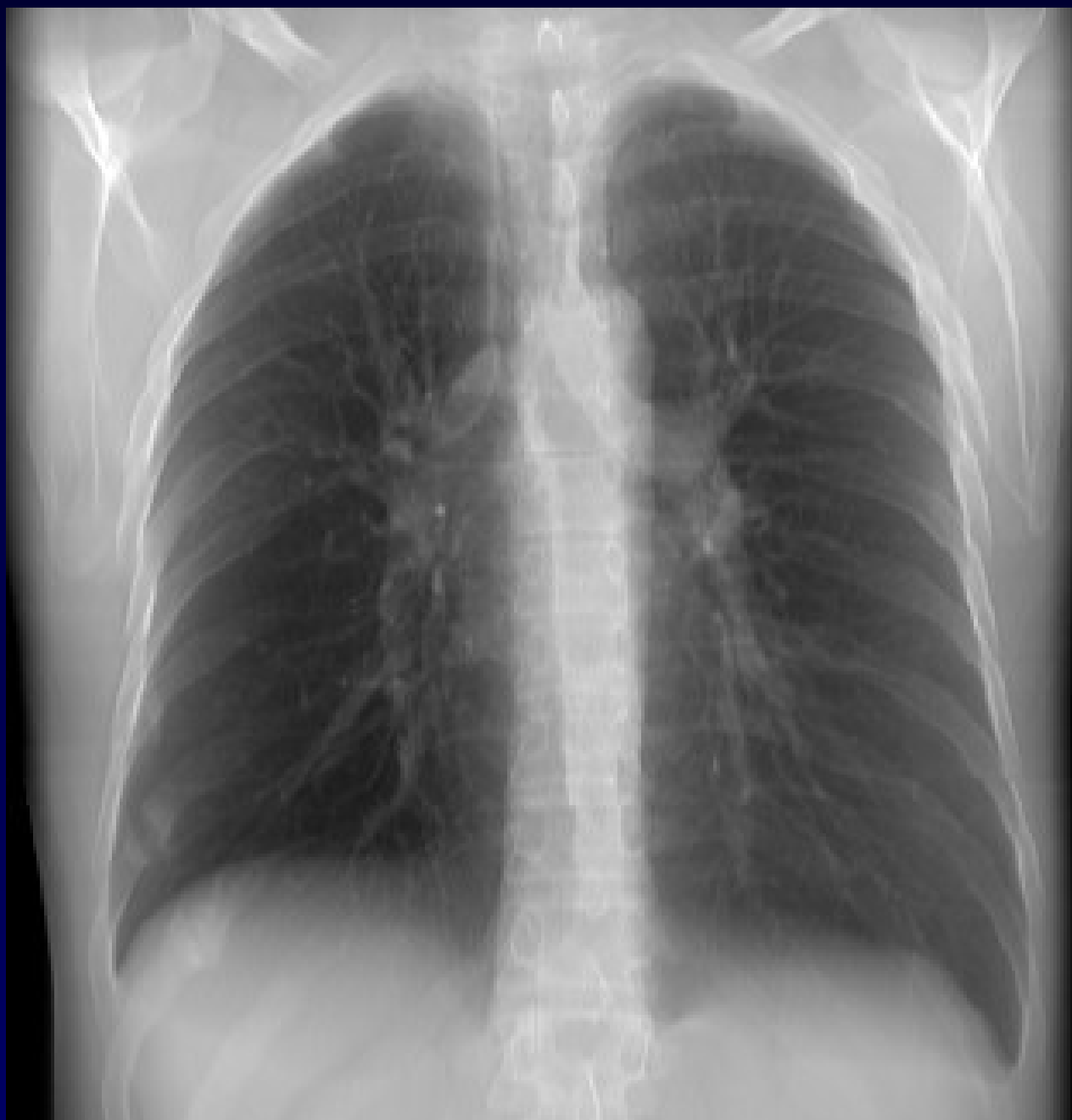

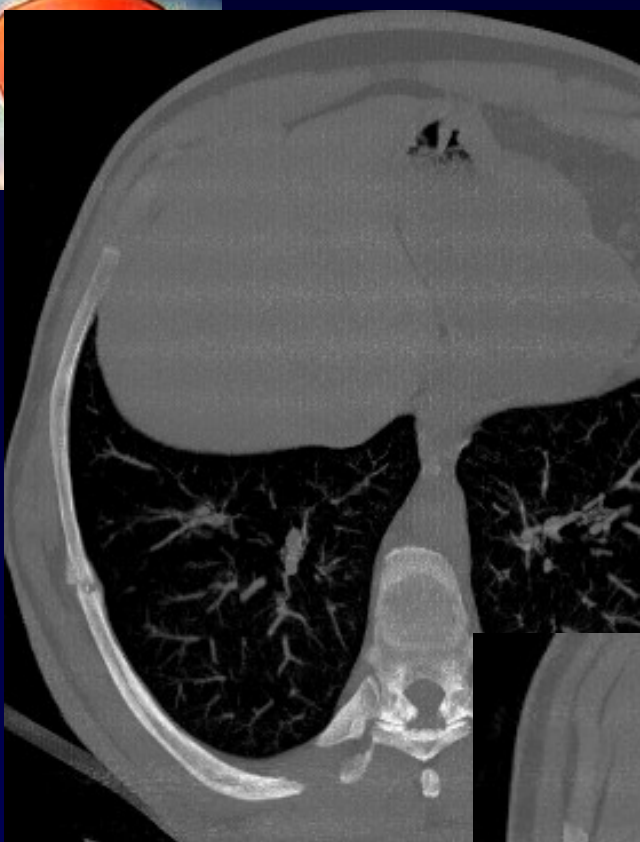

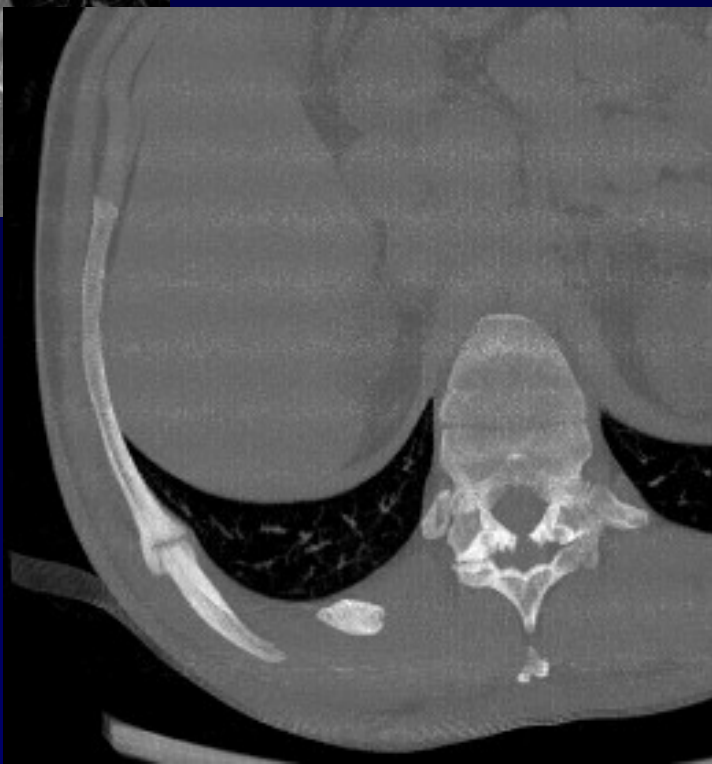

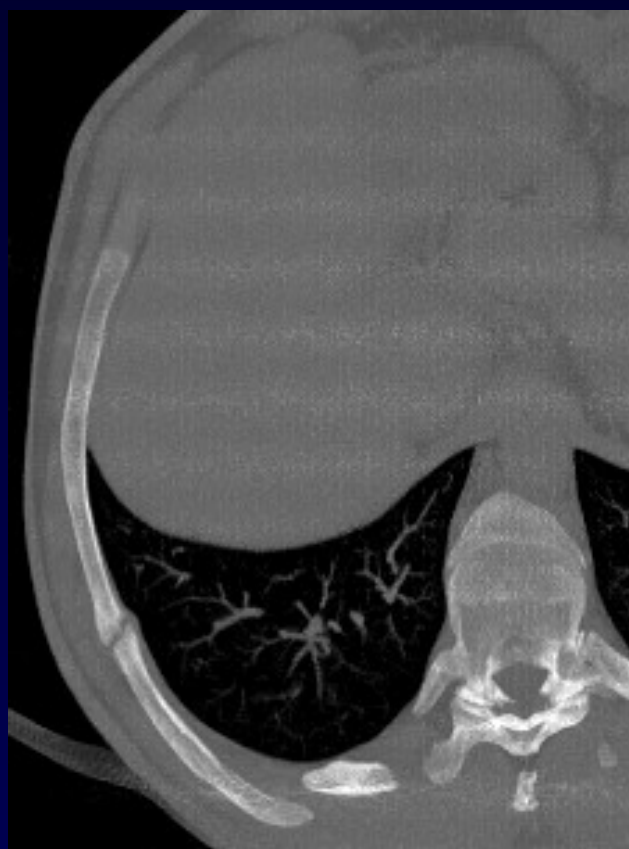

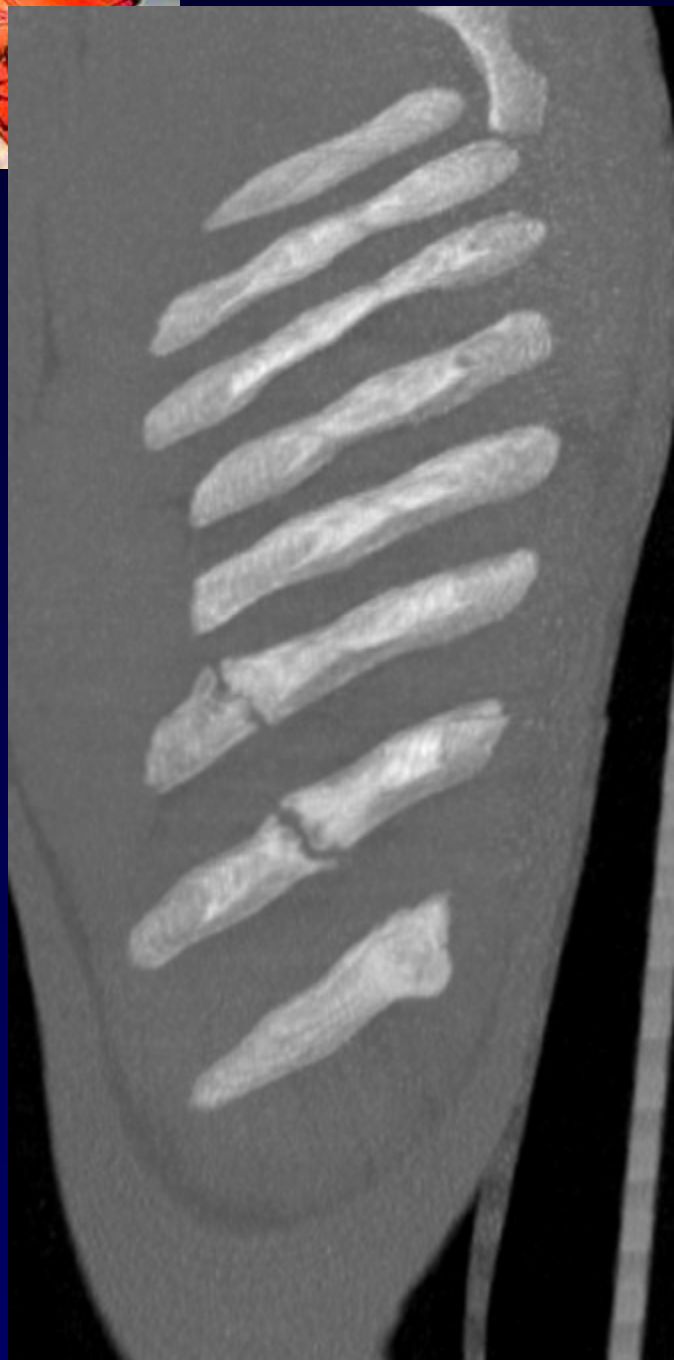

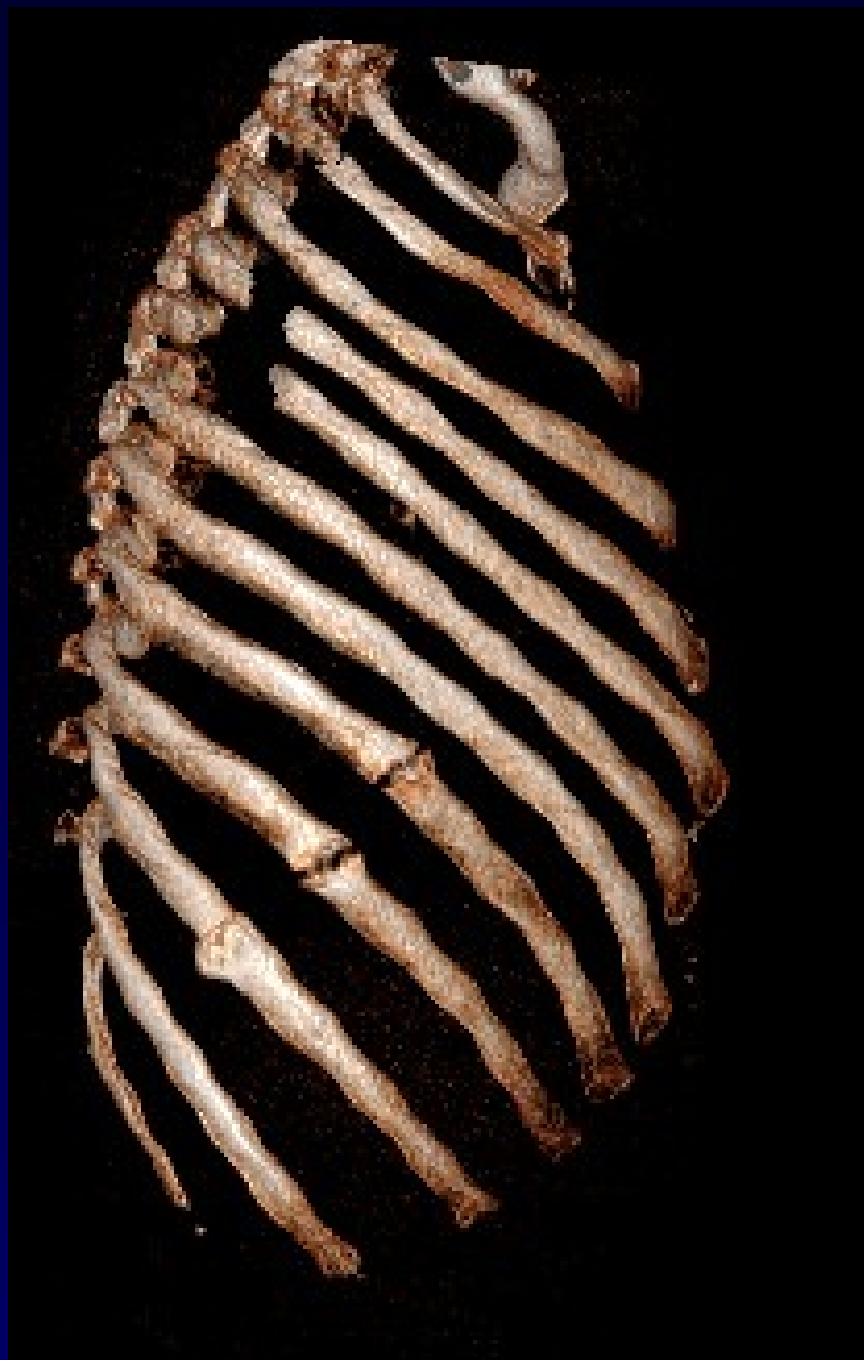

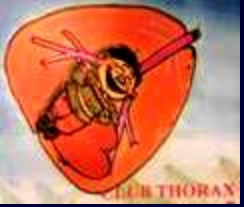

Diagnostic ?



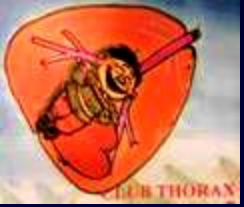

Diagnostic

**Pseudarthrose sur
fractures 8-9èmes côtes**

10^{ème} côte +/-consolidée





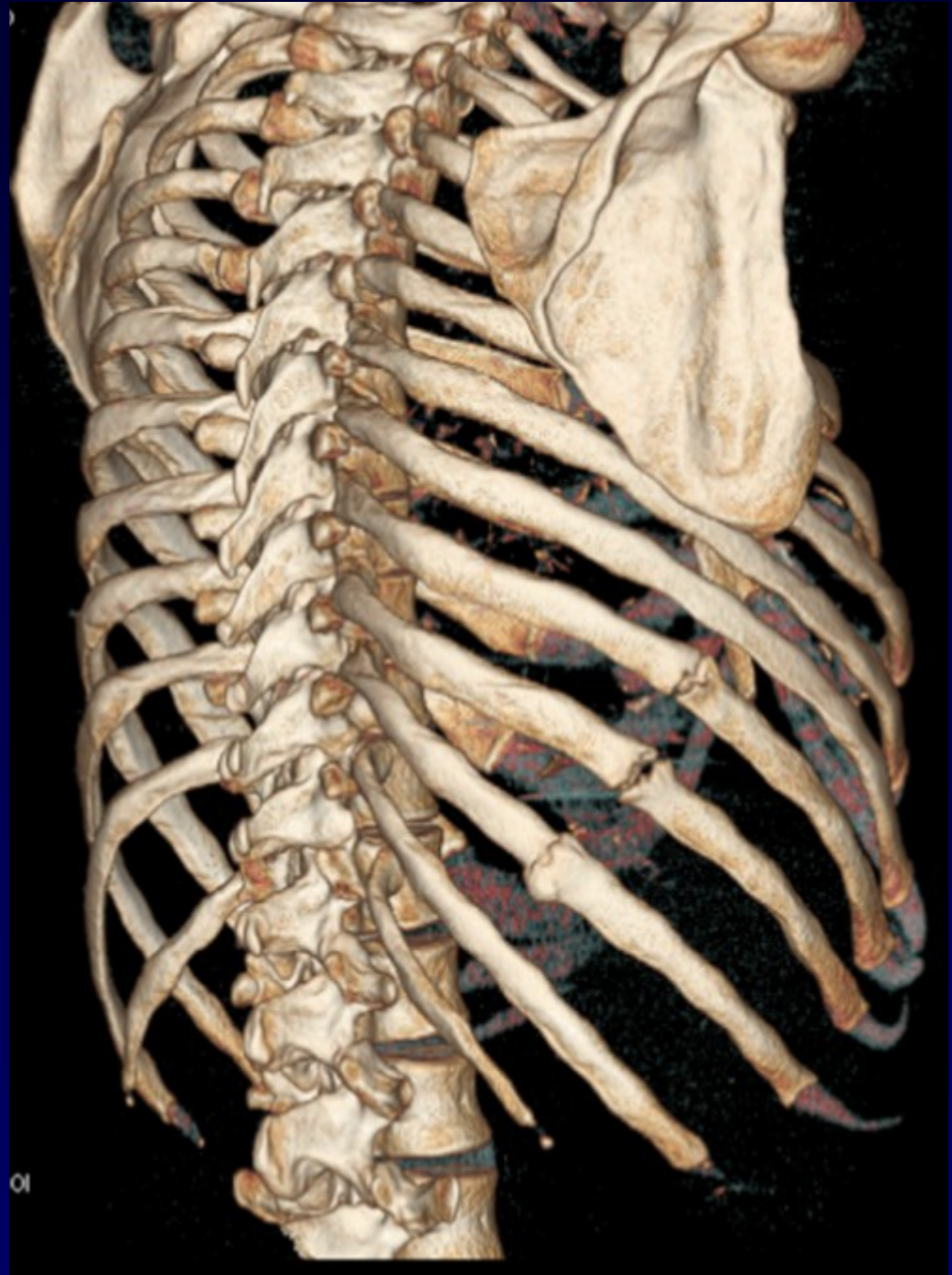

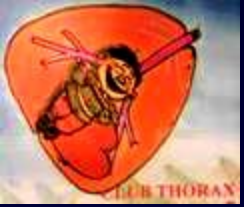

CAT?





Chirurgie

**Ostéosynthèse
costale**







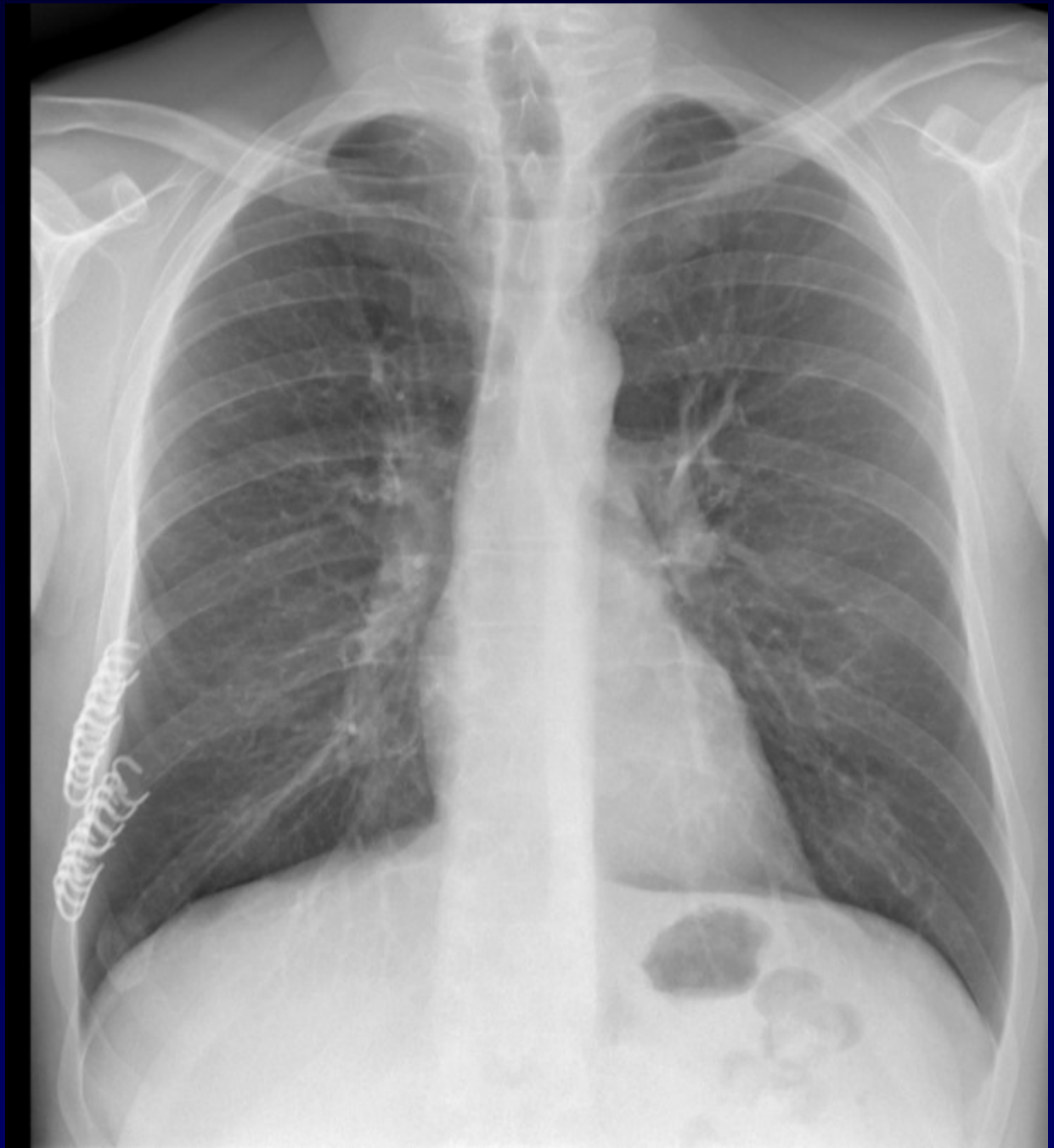

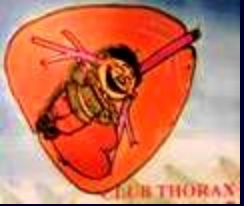

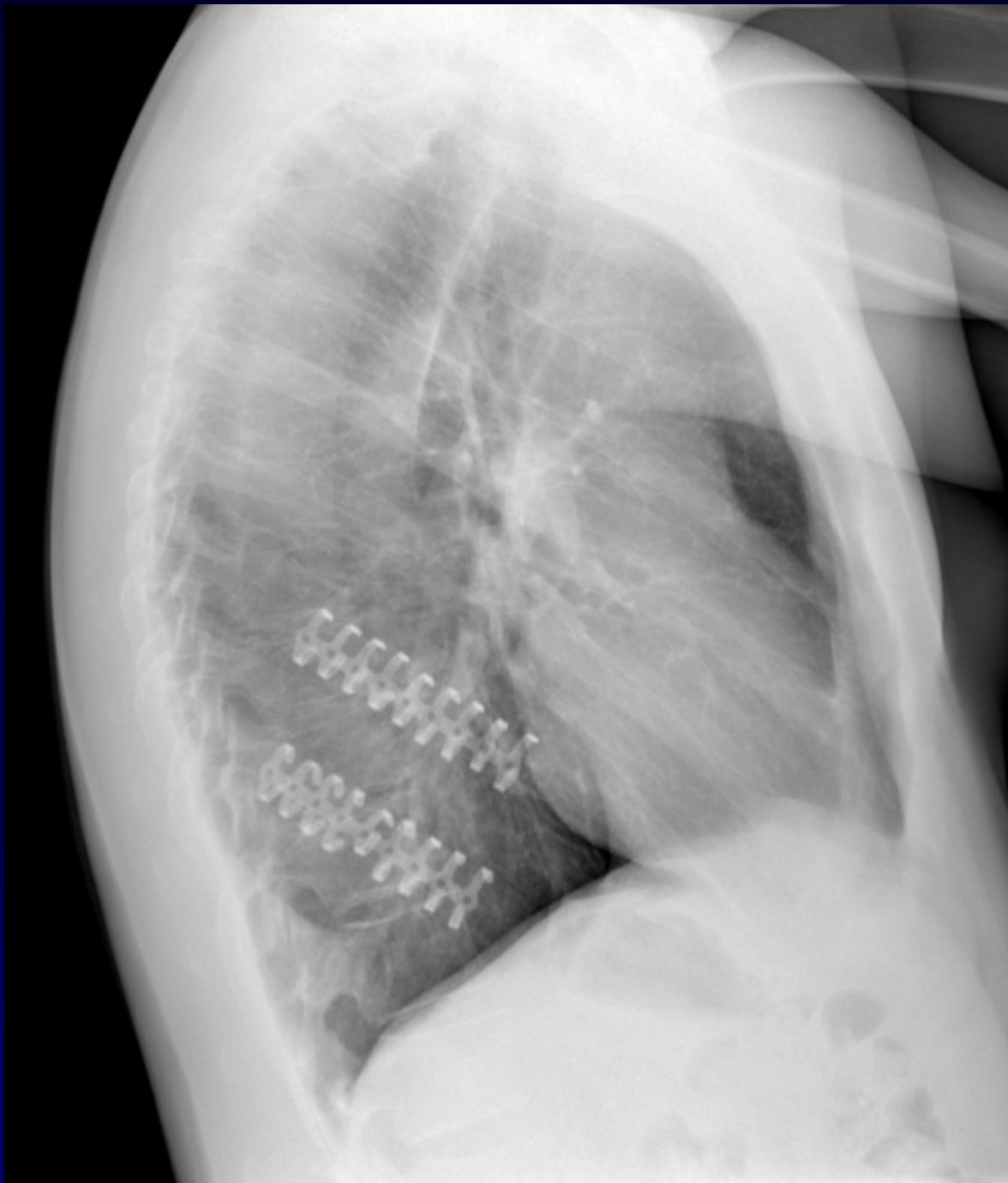

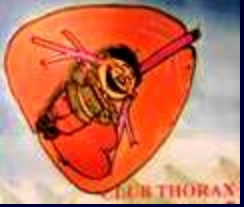

Discussion





